

15^e Journée Scientifique annuelle conjointe

du **Groupe de Recherche sur le PSORIASIS**

et du **Groupe HS France**

(Maladie de Verneuil)

Espace du Centenaire
Maison de la RATP - **Paris**

VENDREDI
5 novembre
2021



sous l'égide de la



Un cas de psoriasis atypique

Louise GUILLON

Interne de dermatologie, 3^{ème} semestre

CHU Montpellier



Homme de 59 ans, suivi pour psoriasis cutané en plaques ancien

- ATCD : syndrome métabolique (diabète type 2, obésité, HTA, dyslipidémie)
- Traitements itératifs : photothérapie, Acitrétine, Méthotrexate, Ciclosporine, Efalizumab



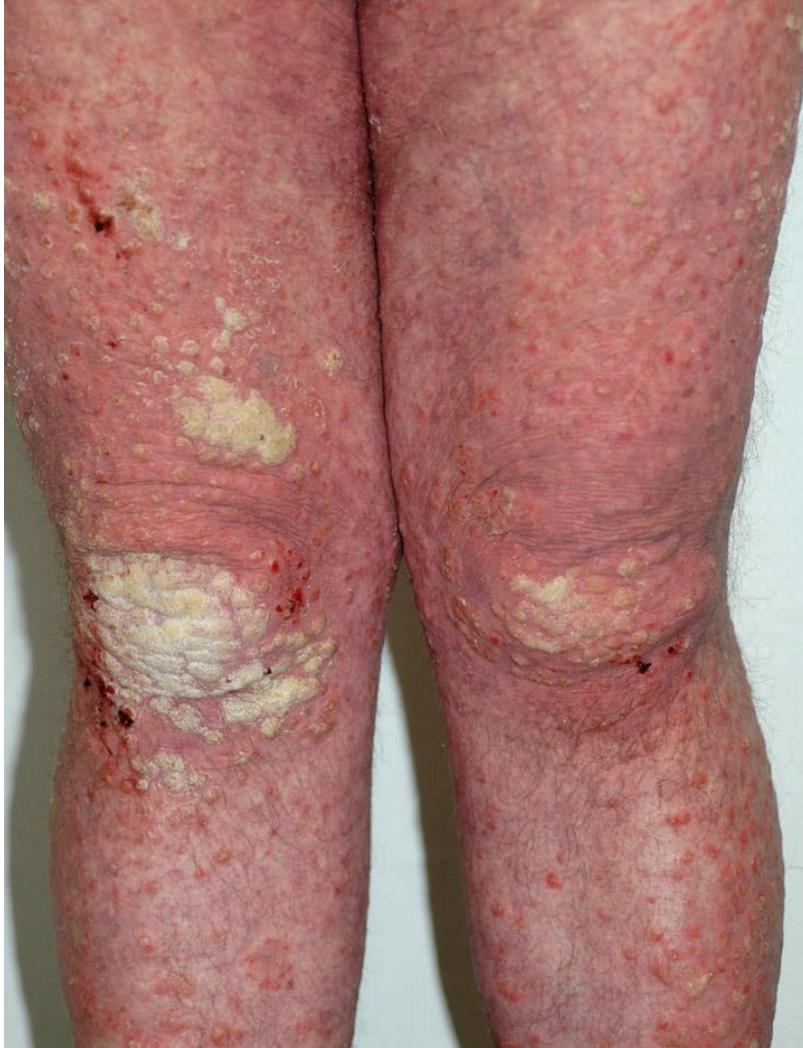

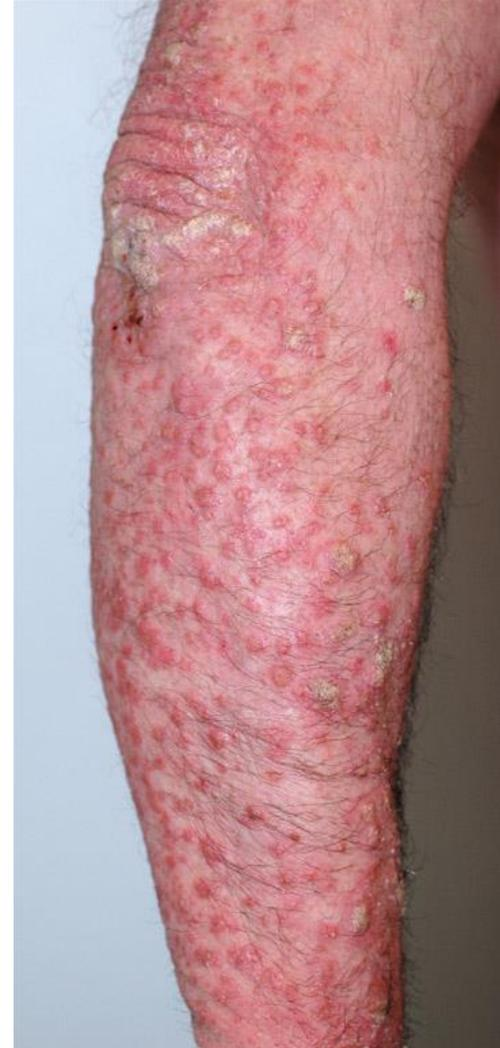

Patient perdu de vue, 4 ans plus tard:





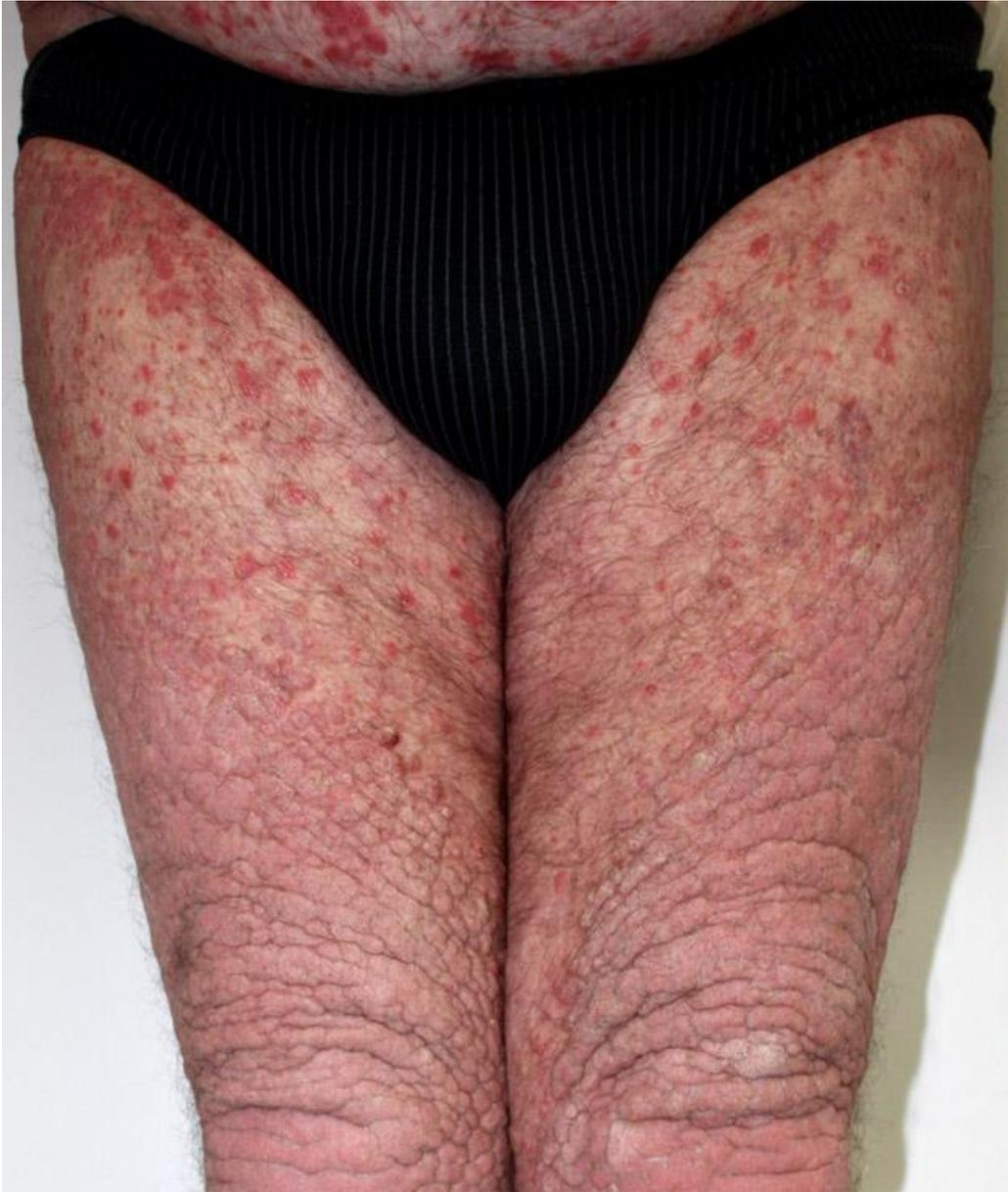

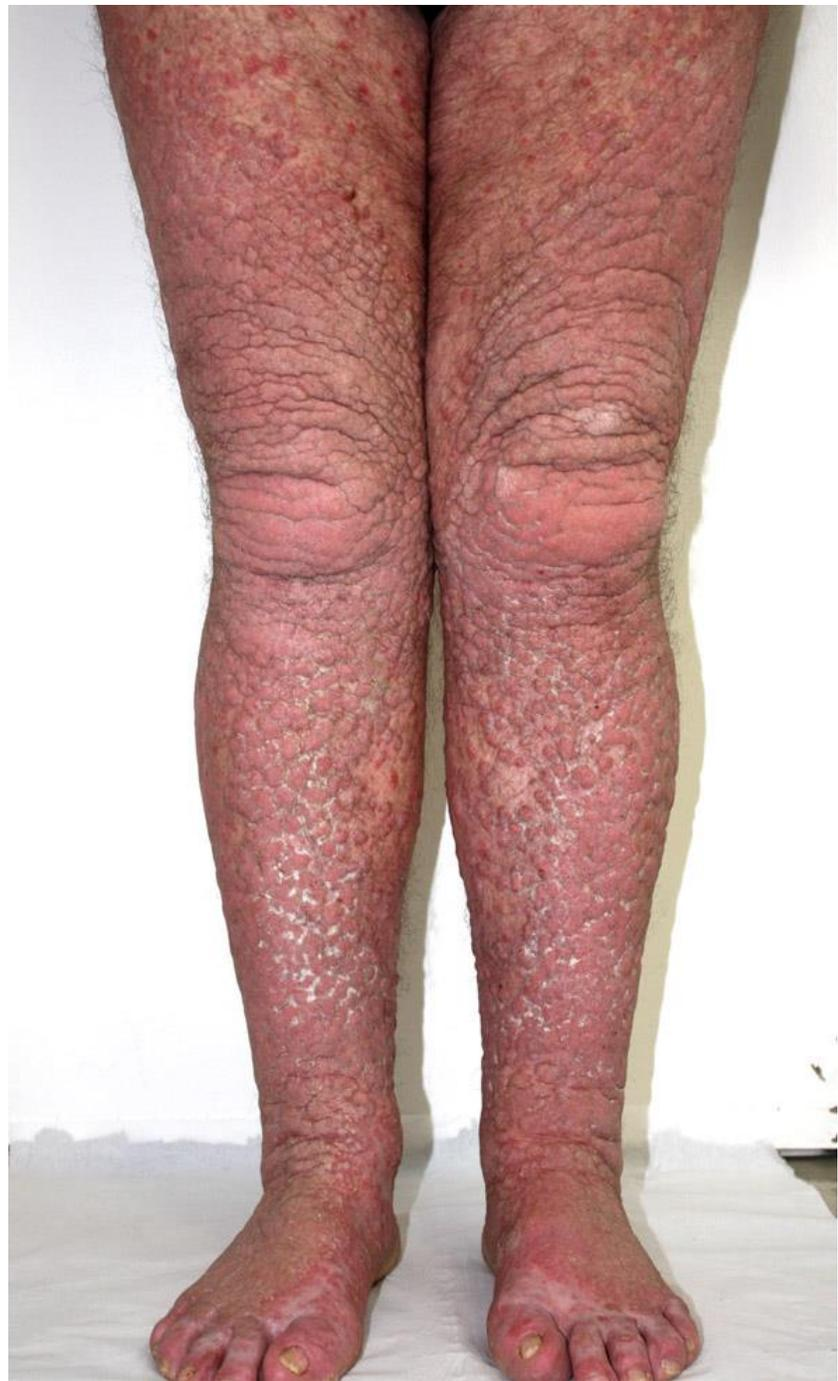

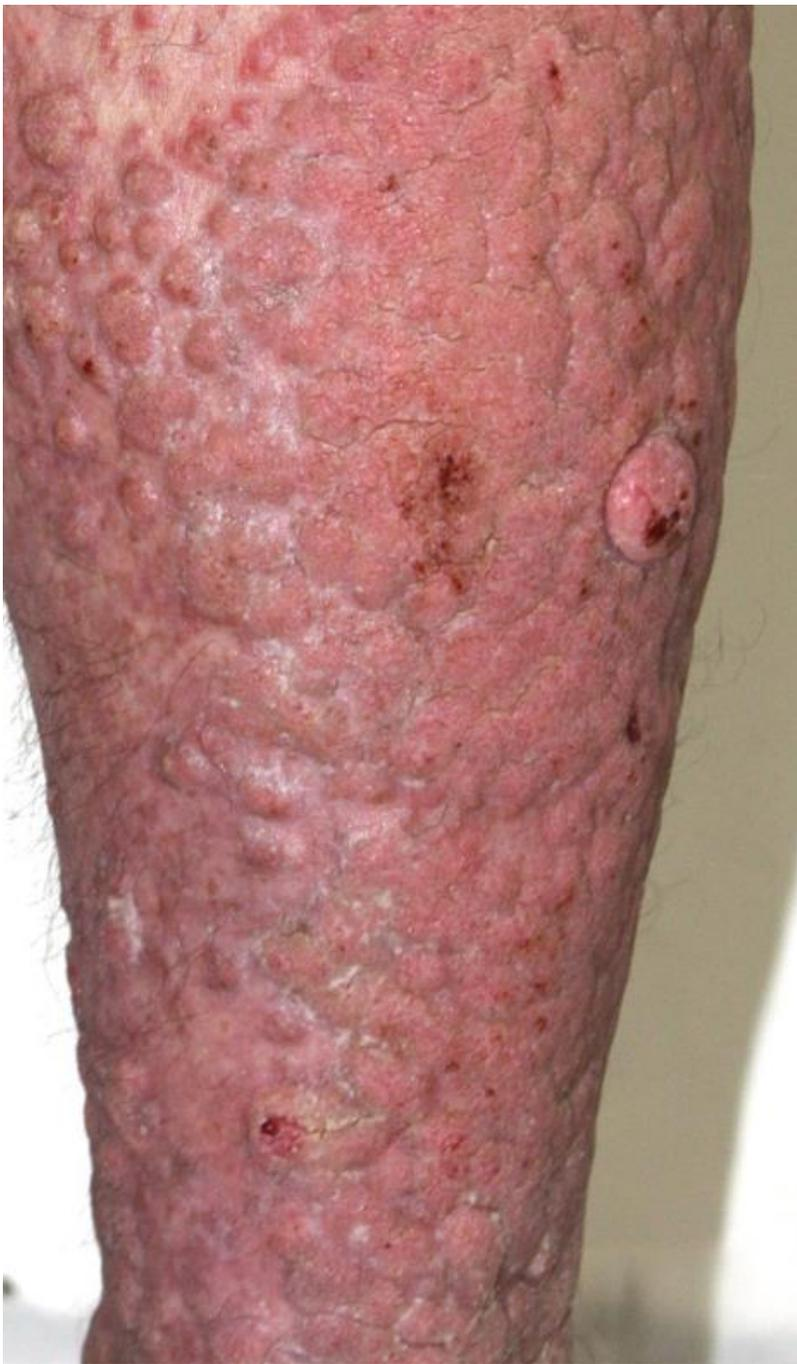

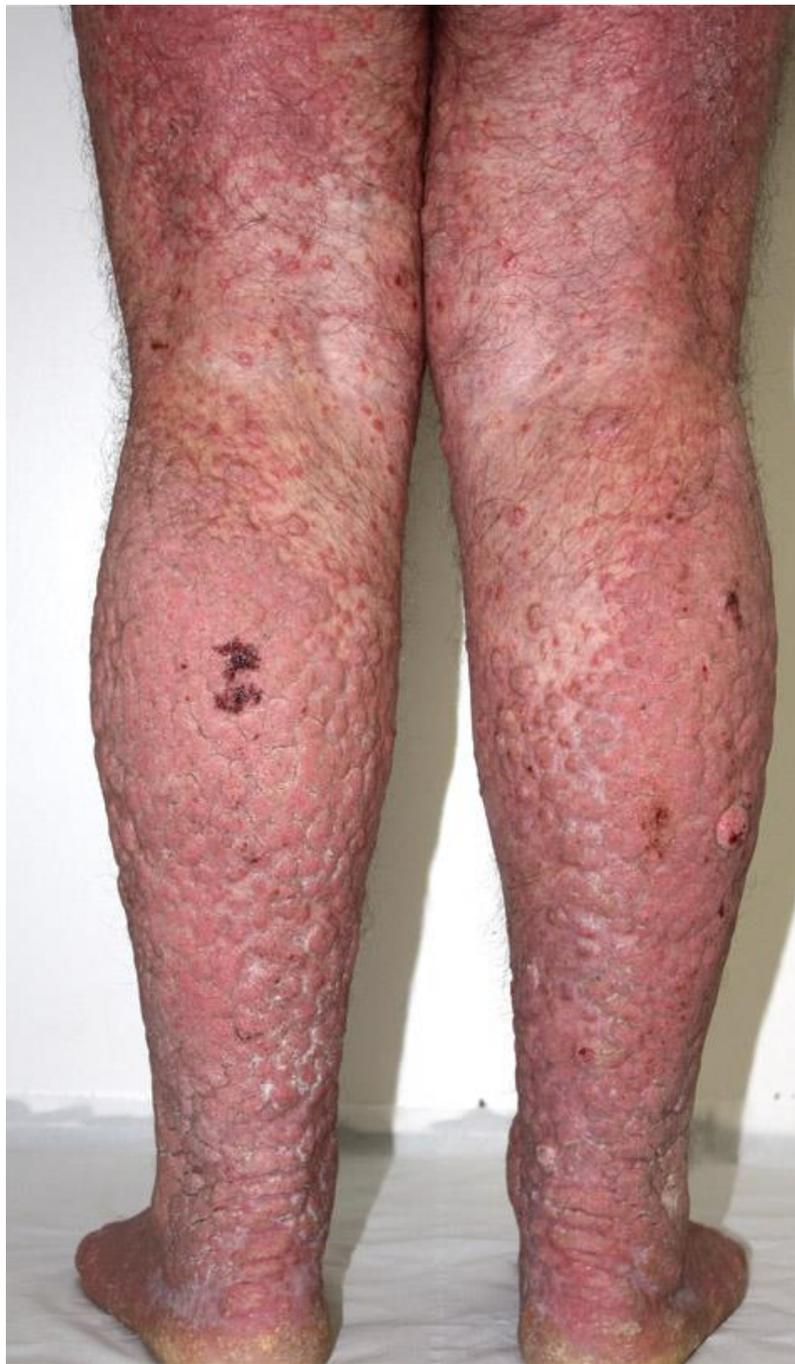

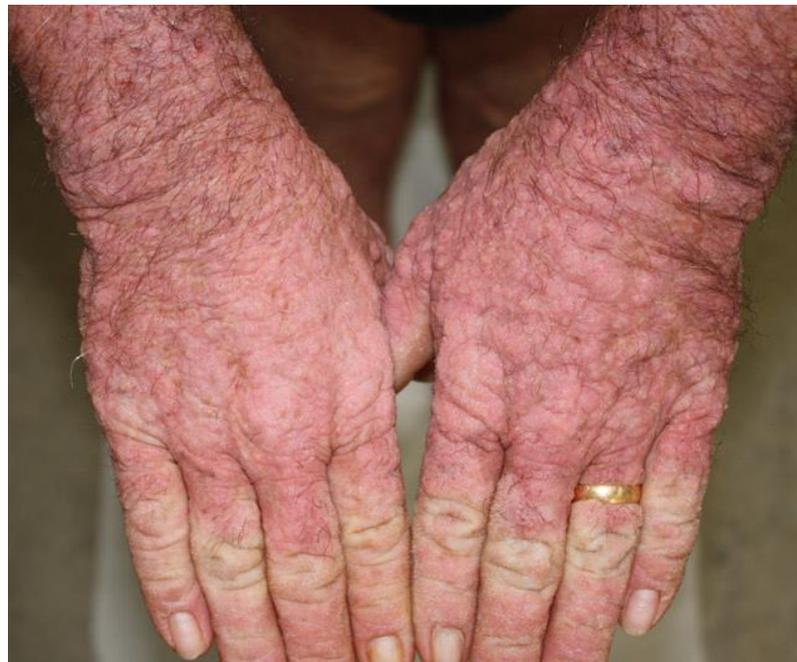

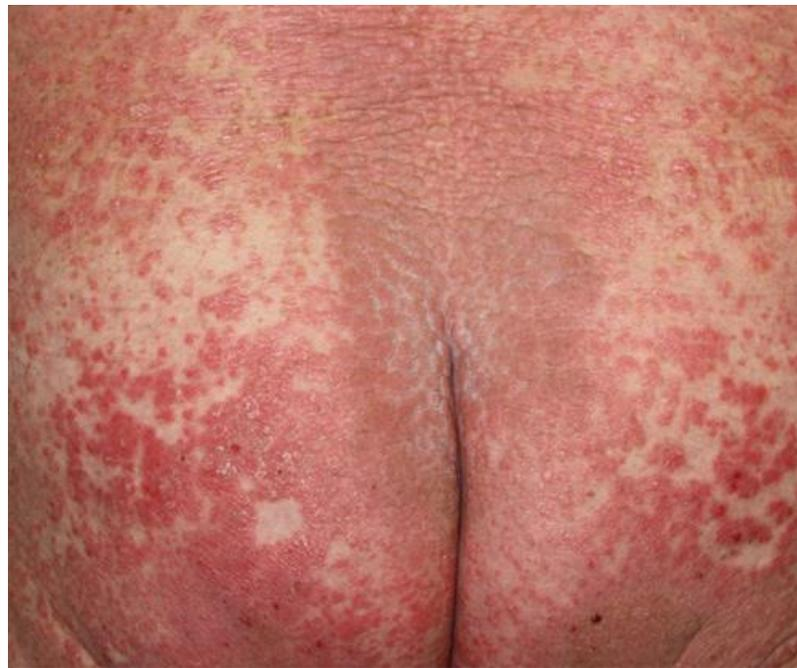

Histologie: hyperplasie épidermique psoriasiforme avec acanthose, papillomatose et microabcès de Munro, amincissement granuleuse, dilatation vasculaire dermique et infiltrat lymphocytaire périvasculaire

→ PSORIASIS HYPERTROPHIQUE VERRUQUEUX

- Forme atypique rare
- Diagnostic clinique et histologique
- Diagnostic différentiel : lichen hypertrophique, prurigo nodulaire
- Souvent sur tableaux de psoriasis en plaque connus

Au cours du suivi...

Multiples lésions verruqueuses tumorales

→ exérèses itératives devant suspicion de carcinomes

Histologies retrouvant:

- Psoriasis verruqueux
- Papillomes verruqueux
- Kérato-acanthome
- Carcinome épidermoïdes verruqueux
- Carcinome épidermoïde infiltrant →



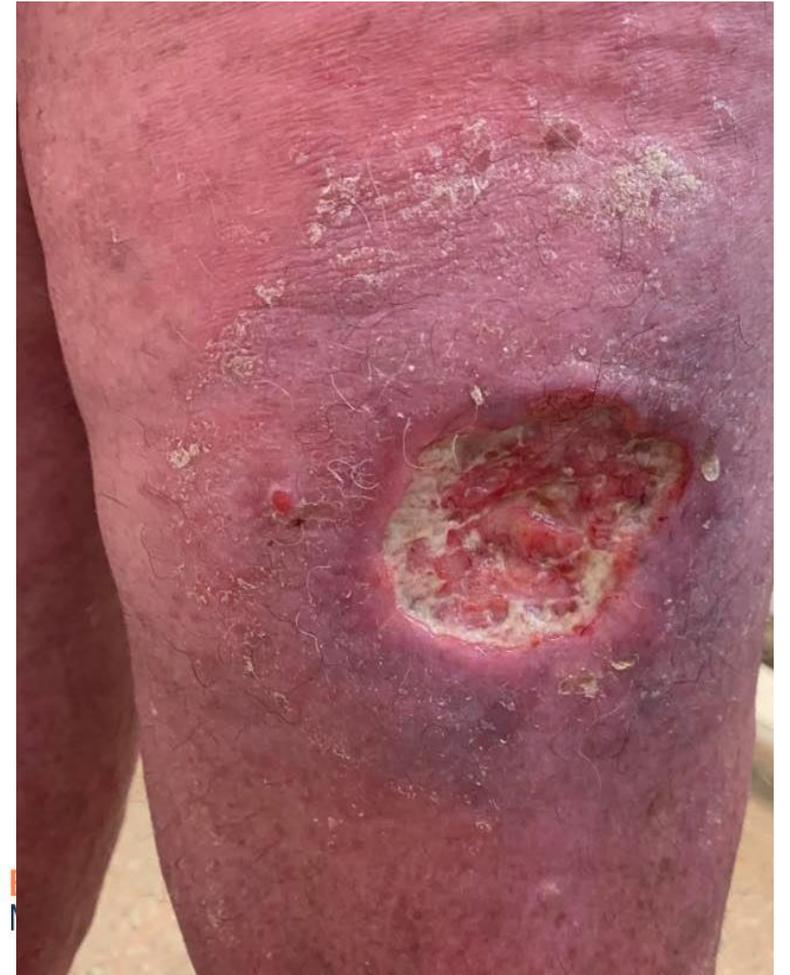

DISCUSSION

- Difficultés cliniques et anatomopathologiques
- Diagnostic différentiel entre carcinome épidermoïde verruqueux et lésions verruqueuses de psoriasis difficile

■

Multiple verrucous carcinomas treated with acitretin

Yue-Zon Kuan, MD,^a Hsiu-cheng Hsu, MD,^a Tseng-tong Kuo, MD, PhD,^b
Yu-Huei Huang, MD,^a and Hsin-Chun Ho, MD^a
Taipei, Taiwan

Case of multiple verrucous carcinomas responding to treatment with acitretin more likely to have been a case of verrucous psoriasis

To the Editor: In the February 2007 case reports supplement, Kuan et al¹ described a case of multiple verrucous carcinomas that responded to treatment with acitretin. Both the clinical and histologic findings, however, cause us to question the diagnosis and wonder whether this may well be a case of psoriasis.

Verrucous psoriasis: A rare variant of psoriasis masquerading as verrucous carcinoma



Kristen Garvie, BS,^a Meagan McGinley Simpson, MD,^b Nicholas Logemann, DO,^c and Jeffrey Lackey, MD^b
New Orleans, Louisiana and Bethesda, Maryland

Key words: Mohs; psoriasis verrucosa; verrucous carcinoma; verrucous psoriasis.



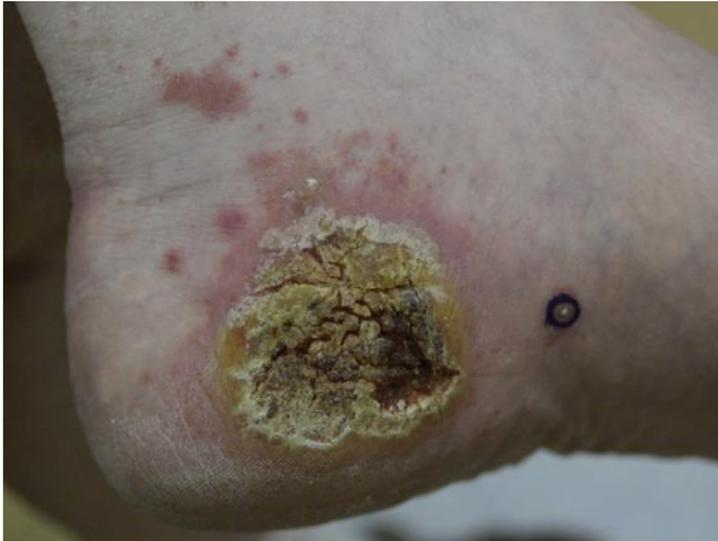

Fig 1. Verrucous psoriasis plaque on the left medial heel before biopsy and Mohs surgery.



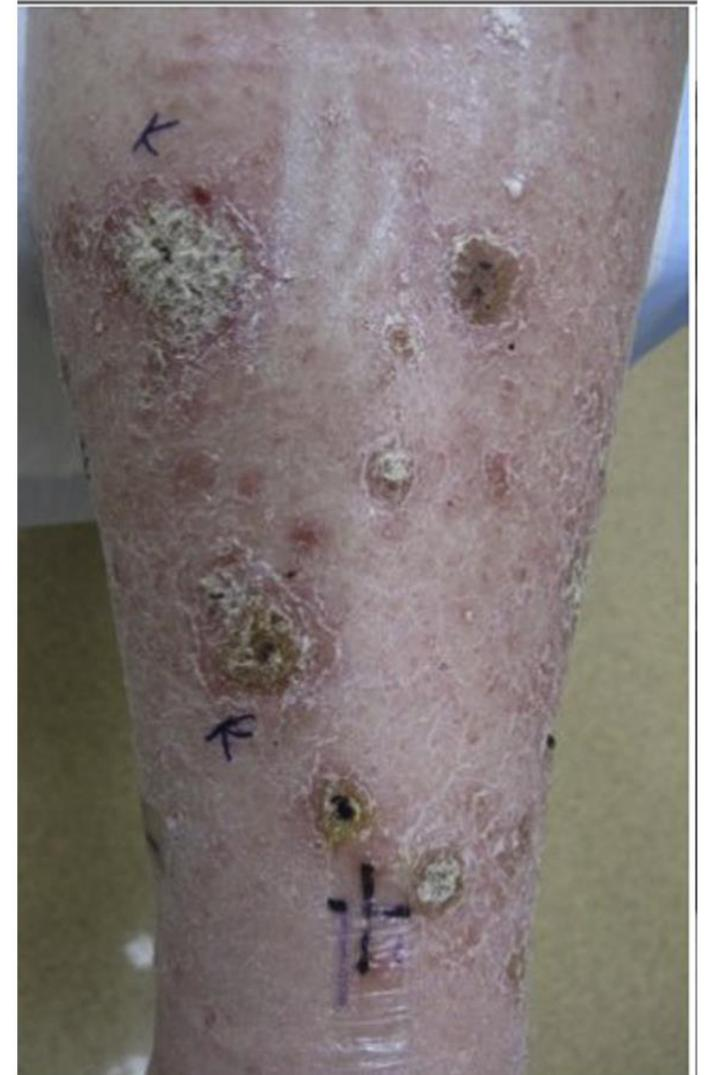

Fig 4. The patient developed more verrucous plaques on the lower extremities in subsequent months, with pedal plaques similar to his initial presentation. Histology of plaques on legs was consistent with Figs 2 and 3.

Psoriasis with verrucous appearance

We report a 58-year-old man (height 170 cm, weight 69.5 kg) with a 20-year history of psoriasis vulgaris who was referred to us in February 2014 with verrucous-appearing psoriasis on the lower legs. He presented with renal dysfunction (blood-urea-nitrogen 43.9 mg/dl, creatinine 7.63 mg/dl due to IgA nephropathy) and chronic heart failure ascribed to severe mitral insufficiency.



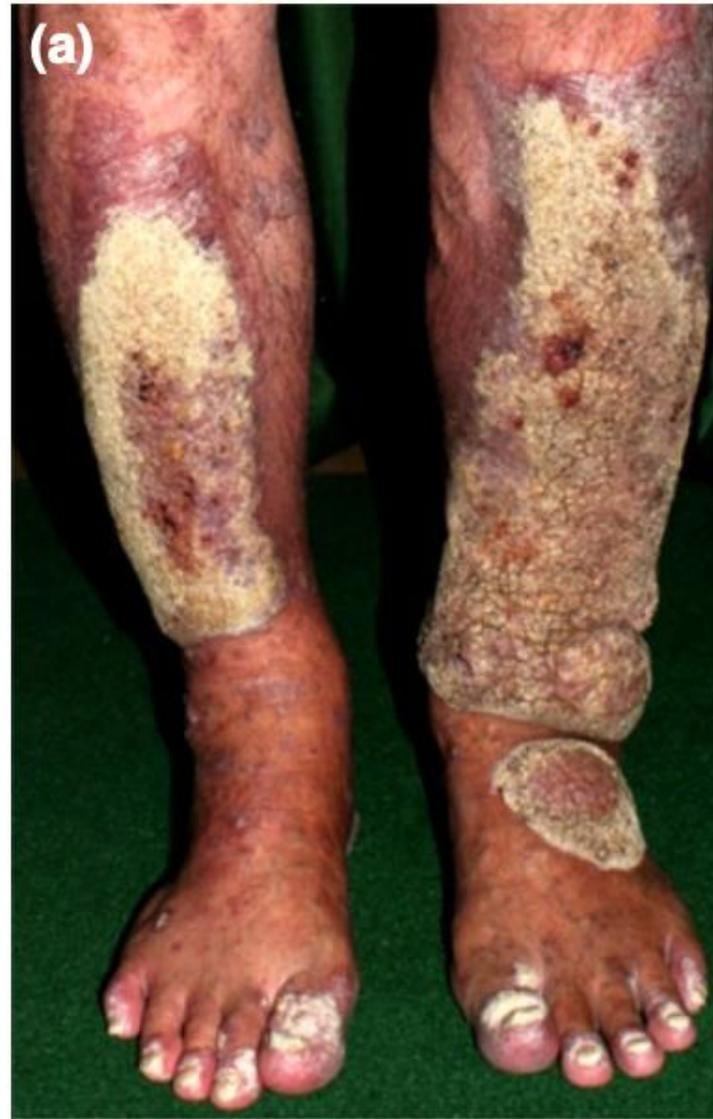

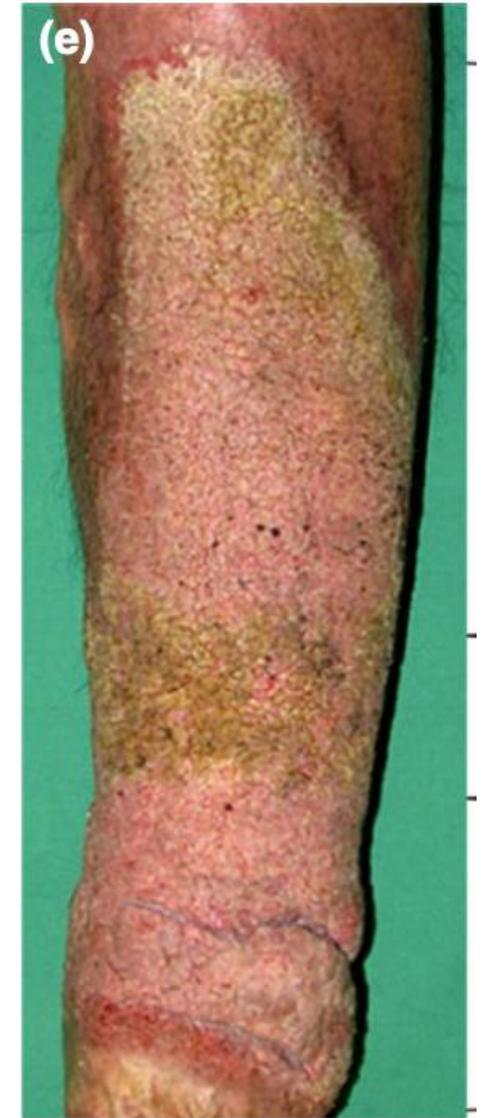

POINTS ESSENTIELS

- Psoriasis hypertrophique verruqueux = **forme rare de psoriasis**
- Diagnostic différentiel initial avec CE verruqueux
- **Difficulté du suivi clinique** : lésions tumorales suspectes de kératoacanthomes/CE verruqueux
- Chez notre patient, authentiques CE identifiés à l'histologie, rôle de la photothérapie et des immunosuppresseurs?

BIBLIOGRAPHIE

- Baba A, Fujii K, Arimura A, Tada K, Higashi Y, Matsushita S, Kanekura T. Psoriasis with verrucous appearance. Int J Dermatol. 2016 Jul;55(7):e419-21. doi: 10.1111/ijd.13243.
- Garvie K, McGinley Simpson M, Logemann N, Lackey J. Verrucous psoriasis: A rare variant of psoriasis masquerading as verrucous carcinoma. JAAD Case Rep. 2019 Aug 5;5(8):723-725
- Larsen F, Susa JS, Cockerell CJ, Abramovits W. Case of multiple verrucous carcinomas responding to treatment with acetretin more likely to have been a case of verrucous psoriasis. J Am Acad Dermatol. 2007 Sep;57(3):534-5.
- Kuan YZ, Hsu HC, Kuo TT, Huang YH, Ho HC. Multiple verrucous carcinomas treated with acitretin. J Am Acad Dermatol. 2007 Feb;56(2 Suppl):S29-32.
- V. Reymann, C. Pernet, C. Girard, S. Monpoint, D. Bessis, Psoriasis verruqueux compliqué de lésions kératoacanthome-like, Annales de Dermatologie et de Vénérologie, Volume 141, Issue 12, Supplement, 2014, Page S438, ISSN 0151-9638, <https://doi.org/10.1016/j.annder.2014.09.471>.